

糖尿病患者症例

63歳 男性

インスリン自己注射中

2014年3月 足切断との診断を受ける。
過去に2回程、慢性下肢動脈閉塞症のためカテーテルで
広げたが壊死が進行して切断する予定であった。



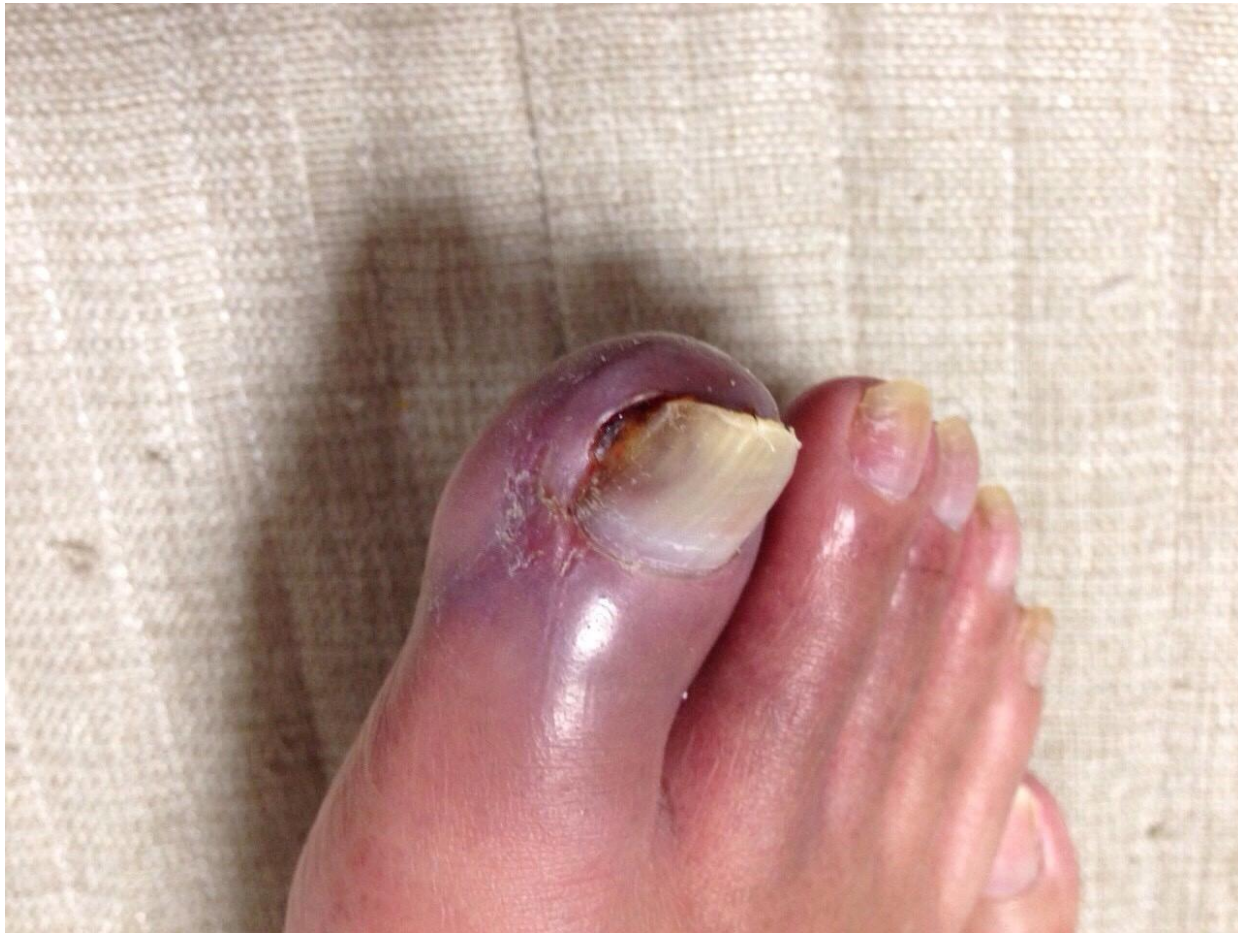

プロルベインDR 1日6錠飲み始める。











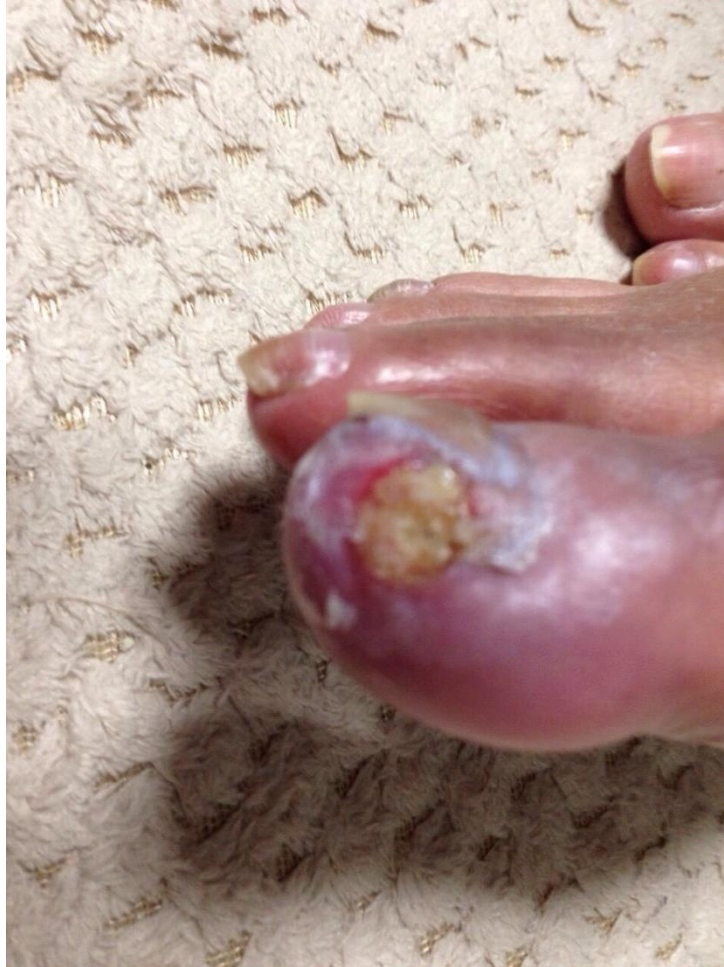

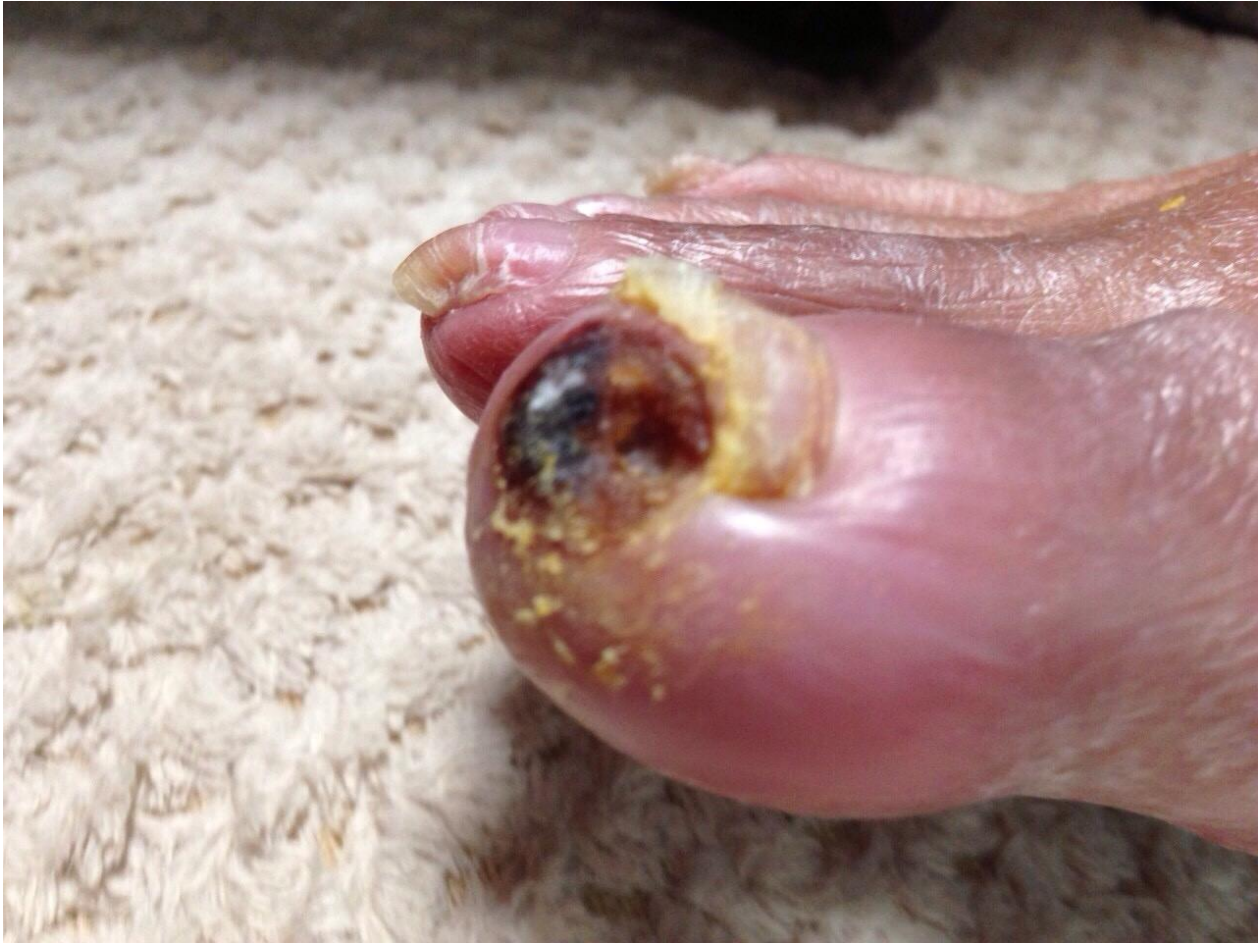

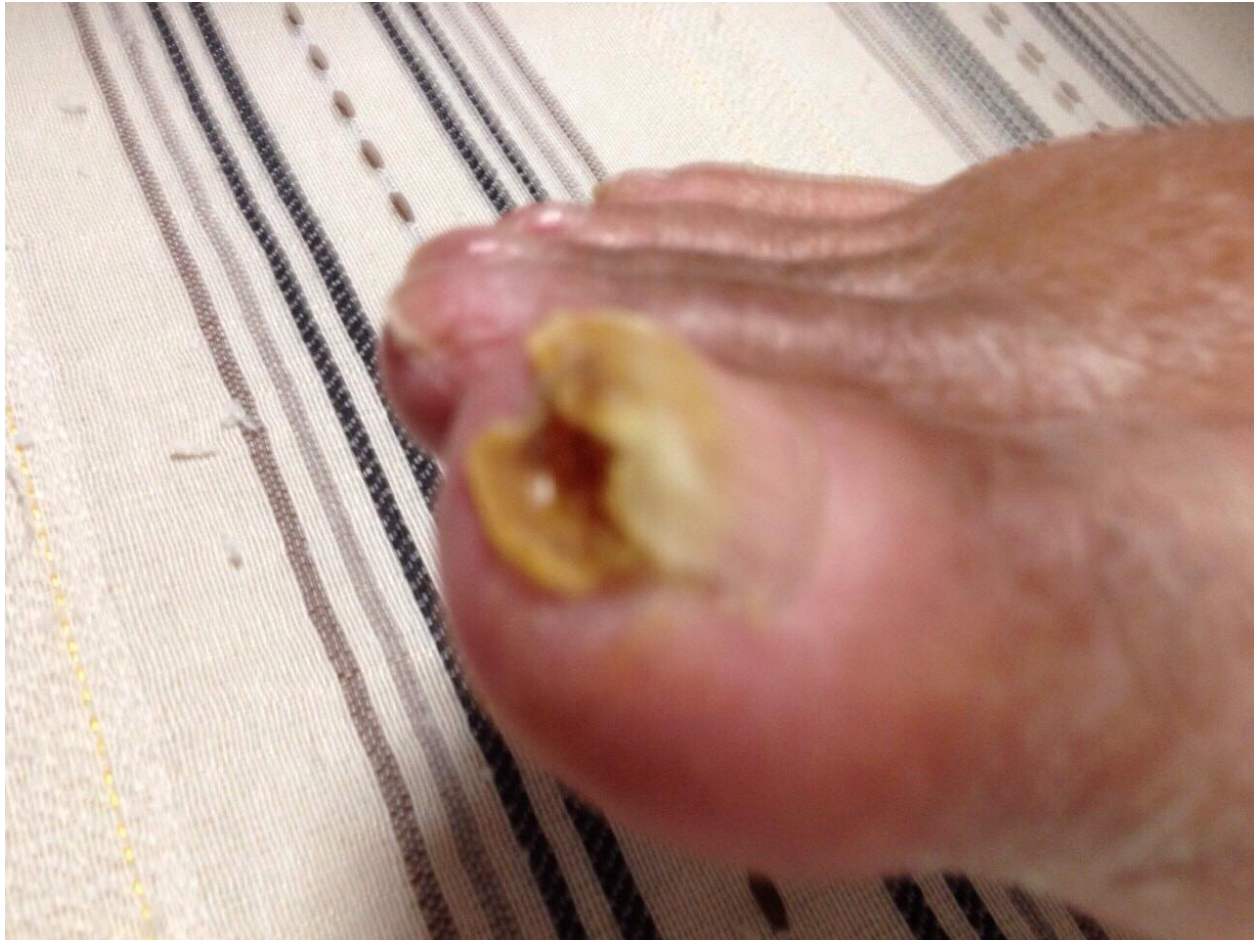

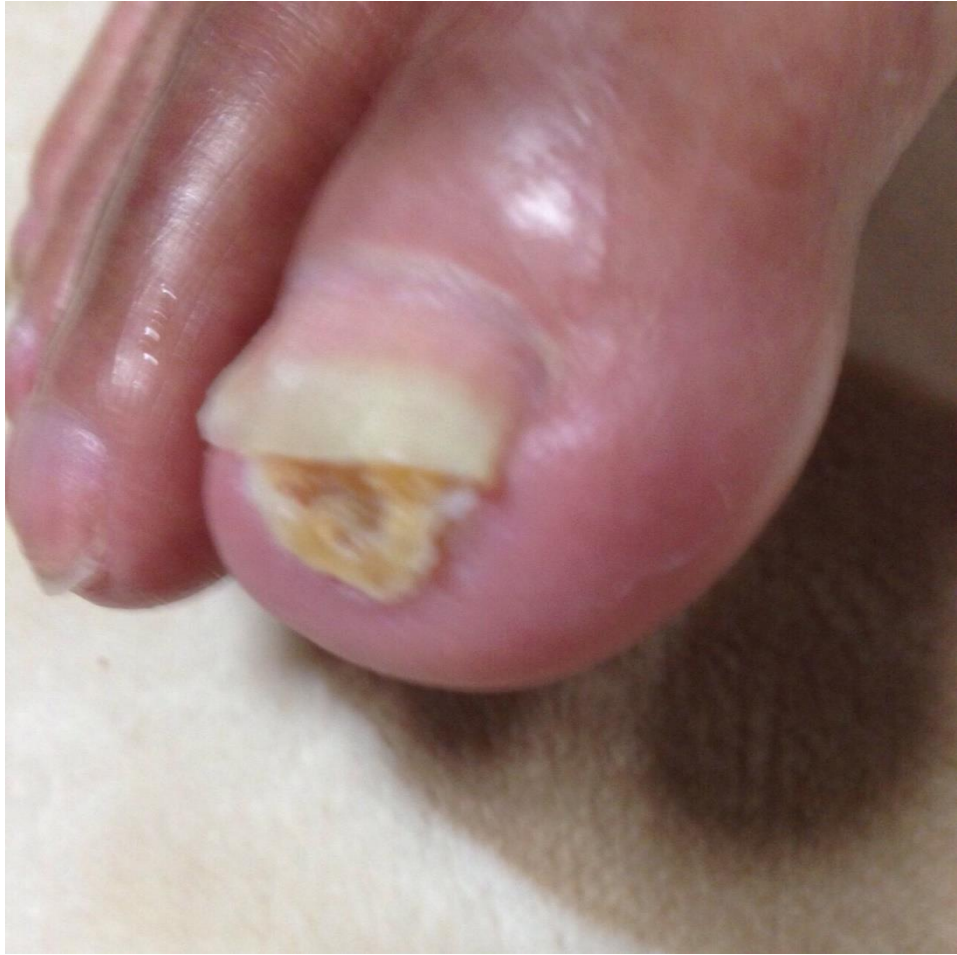

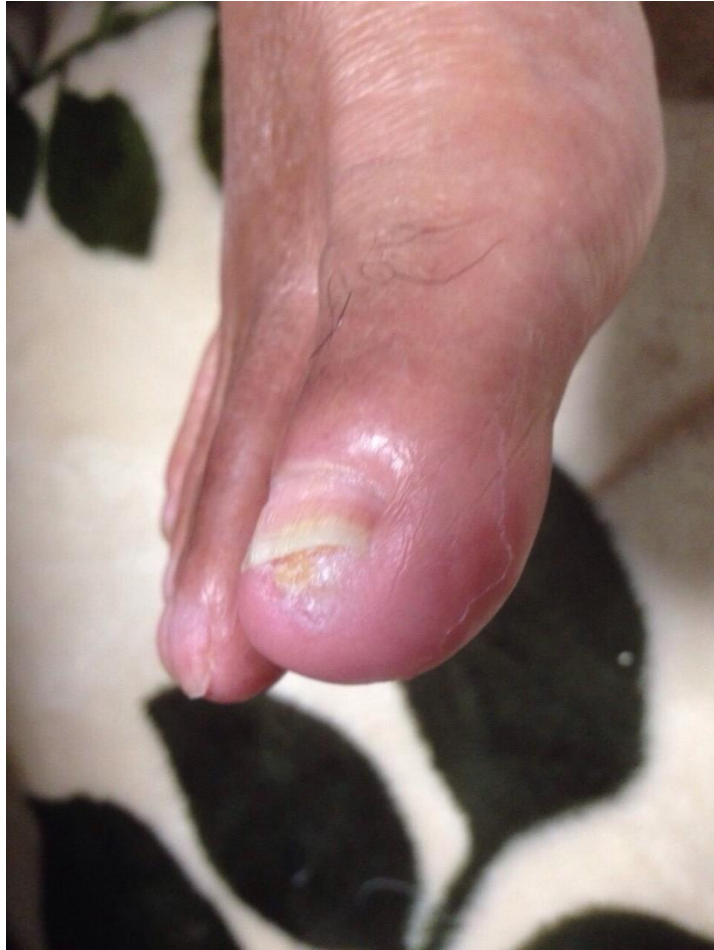

2015年3月現在

